MINISTERIO
DE SANIDAD

SECRETARÍA DE ESTADO DE
DE SANIDAD

DIRECCIÓN GENERAL
DE ORDENACIÓN PROFESIONAL

SUBDIRECCIÓN GENERAL
DE FORMACIÓN Y ORDENACIÓN
PROFESIONAL

PRUEBA TEÓRICO-PRÁCTICA PARA EL RECONOCIMIENTO DE EFECTOS PROFESIONALES A TITULOS EXTRACOMUNITARIOS DE ESPECIALISTAS EN CIENCIAS DE LA SALUD.
R.D 459/2010, de 16 de abril

CASOS PRÁCTICOS

RADIODIAGNÓSTICO

ADVERTENCIA IMPORTANTE

ANTES DE COMENZAR SU EXAMEN, LEA ATENTAMENTE LAS SIGUIENTES

INSTRUCCIONES

1. **MUY IMPORTANTE**: Compruebe que este cuaderno de examen lleva todas sus páginas y no tiene defectos de impresión. Si detecta alguna anomalía, pida otro cuaderno de examen a la Mesa.

2. Recuerde que el tiempo de realización de este ejercicio es de **75 minutos improrrogables. No se concederá tiempo adicional para pasar a limpio las respuestas.**

3. Está **prohibido** el uso de **calculadoras,** de **teléfonos móviles** o de cualquier otro dispositivo con capacidad de almacenamiento de información o posibilidad de comunicación mediante voz o datos.

CASO PRÁCTICO 1

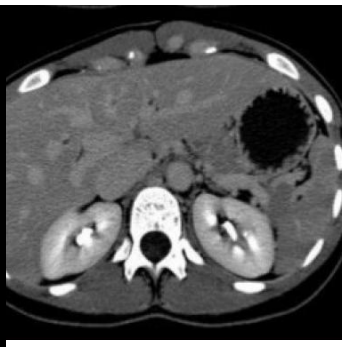

Preguntas:

1. **De la lesión hepática que vemos en la imagen, ¿cómo define la captación?**
2. **¿En qué segmento está?**
3. **¿Qué lesión es?**

CASO PRÁCTICO 2

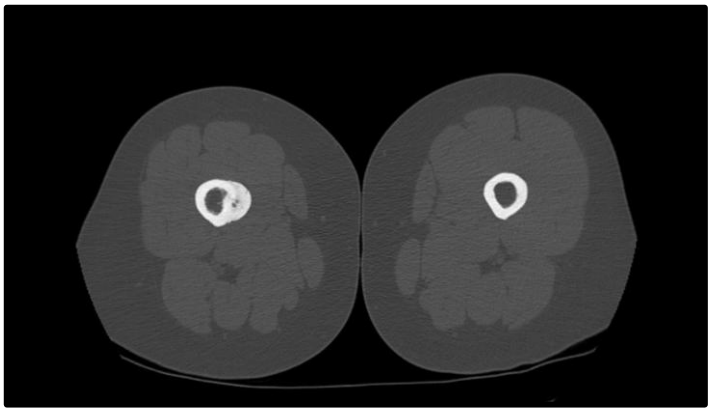

Preguntas:

1. **¿Qué técnica de imagen se trata? ¿Es suficiente para el diagnóstico?**
2. **¿Qué diagnóstico le parece más probable?**
3. **¿Tiene reacción perióstica agresiva?**
4. **¿Qué tratamiento se realiza actualmente ante esta lesión ósea?**

CASO PRÁCTICO 3

Mujer de 40 años con disnea progresiva, que ha presentado dos episodios previos de neumotórax de repetición y repetidos casos de derrame pleural que, tras punción, se demuestra que corresponde con quilotórax. Se muestran cortes axiales de TC de alta resolución en inspiración y espiración sin administrar contraste intravenoso.

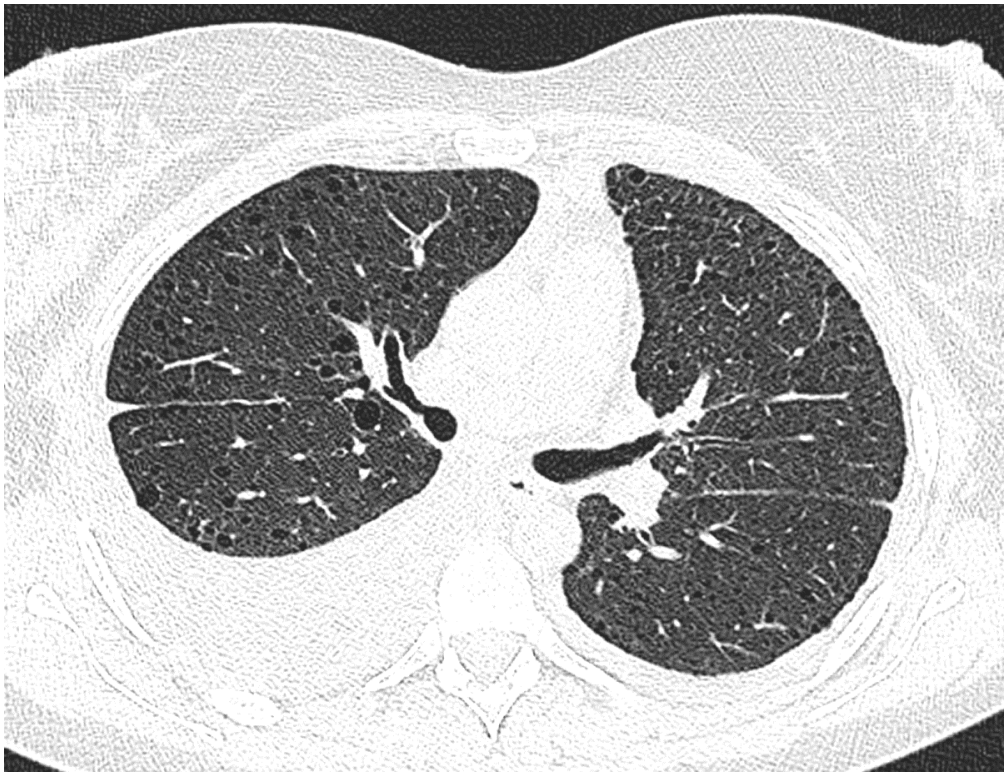

Preguntas:

1. **Describa los hallazgos que se identifican en el parénquima pulmonar.**

2. **Plantee un diagnóstico diferencial en base a los datos clínicos aportados y los hallazgos radiológicos.**

3. **¿Qué facomatosis se puede asociar a la enfermedad que padece la paciente?**

4. **¿Qué tumores se asocian a esta facomatosis?**